

EVIDENZA CLINICA – CASO CLINICO 2

Terapia chirurgica della perimplantite



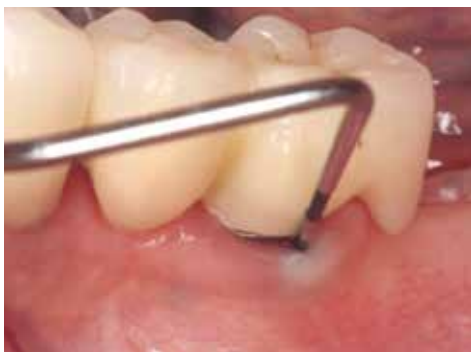

Preoperatorio

Recessione con chiara presenza di segni infiammatori intorno alle filettature esposte dell'implianto 37. Il sondaggio rivela una deiscenza vestibolare di 8 mm.



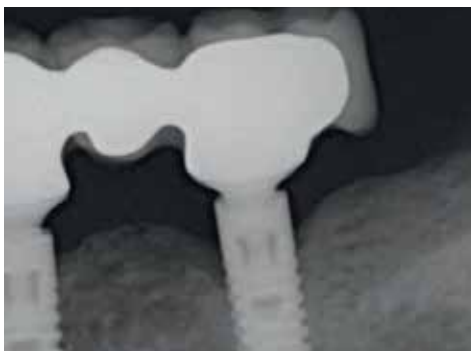

Significativa perdita ossea prossimale e distale intorno all'implianto 37.



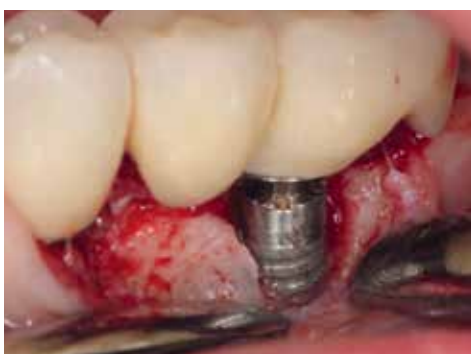

Situazione post presentazione chirurgica e degranulazione: difetto osseo in forma cratere significativamente pronunciato.



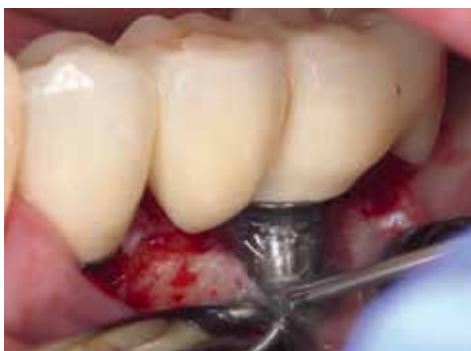

Prima applicazione con PERISOLV®.



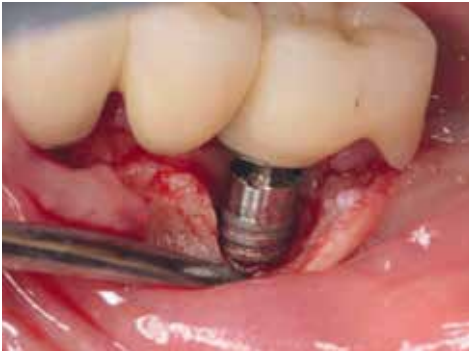

Le spire dell'impianto non mostrano più alcun resto di tessuto visibile.



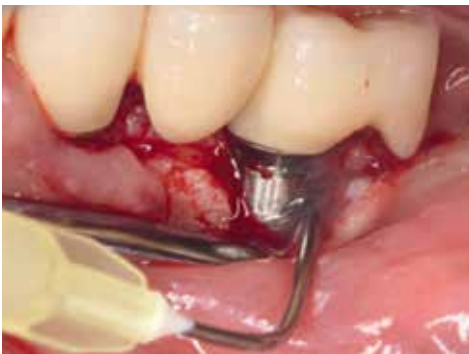

Seconda applicazione con PERISOLV®.



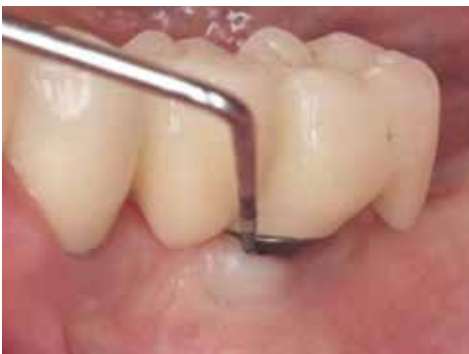

1 ANNO POST-OPERATORIO

Condizioni stabili dei tessuti molli: piccola recessione gengivale, assenza di segni di infiammazione. Assenza di sanguinamento al sondaggio, stabile condizione dell'osso vestibolare senza recessione.