

# EVIDENZA CLINICA – CASO CLINICO 1

Trattamento di una tasca parodontale con infiammazione persistente



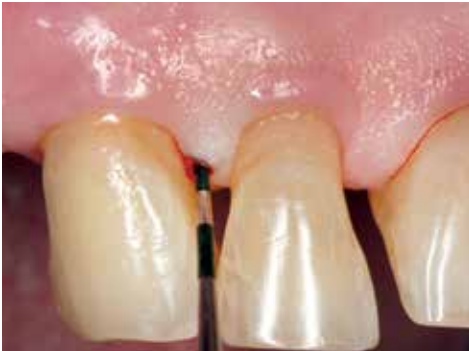

Preoperatorio  
Tasca residua profonda nella regione dell'elemento 13 con indice BOP positivo.



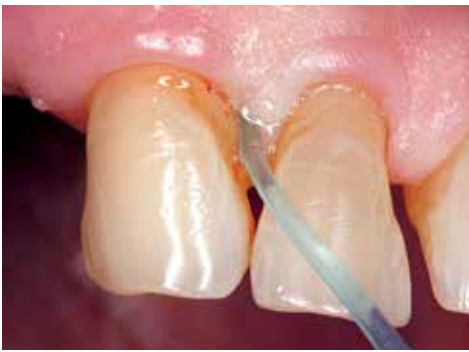

Fase operatoria  
Applicazione di PERISOLV® seguita da pulizia meccanica (SRP).



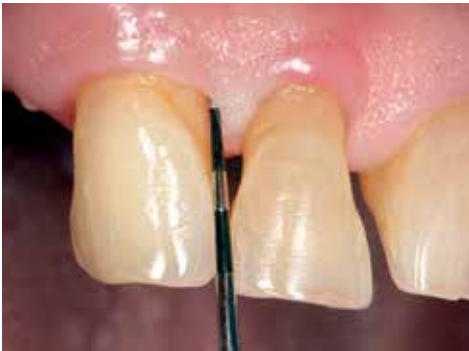

6 MESI POST-OPERATORI  
Assenza di segni di infiammazione, significativa riduzione della profondità della tasca.



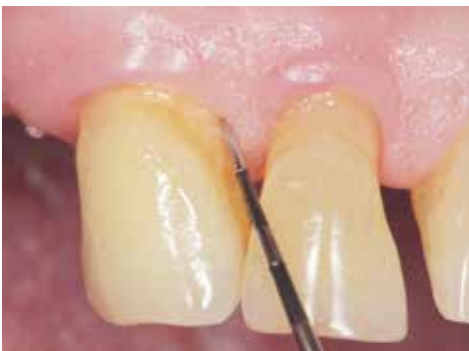

2 ANNI POST-OPERATORI  
Assenza di segni di infiammazione, profondità della è stabile.